

LES ARTICULATIONS

Sommaire

- I. Introduction
- II. Les articulations
 - 1. Les synarthroses (immobiles)
 - 2. Les amphiarthroses (semi-mobiles)
 - 3. Les diarthroses (mobiles)
 - 4. Les ménisques et les bourrelets
 - 5. La capsule articulaire
 - 6. Les articulations
 - 7. Les articulations du membre supérieur
 - 8. Les articulations du membre inférieur
- III. Les Mouvements
 - 1. Les mouvements simples
 - 2. Les mouvements complexes
 - 3. Les mouvements par articulation
- IV. Les plans
- V. Conclusion

I. INTRODUCTION (pas de descriptif)

II. LES ARTICULATIONS

1. LES SYNARTHROSES

Les Synarthroses sont des articulations qui ne permettent **aucun mouvement**. Il existe plusieurs types de synarthroses :

La syndesmose :	La suture :	La gomphose :
- Elle rassemble deux os grâce à du tissu conjonctif. - Elle <i>permet de légers mouvements mais très limités.</i> - Articulation entre le tibia et la fibula (péroné)	- Le tissu fibreux forme un ligament sutural immobile qui peut <i>s'ossifier avec le temps</i> - Articulation entre les os du crâne	- Elle représente le tissu fibreux <i>entre la dent et l'alvéole dentaire.</i> - Elle est très résistante malgré son manque de mobilité.

➔ On appelle ces articulations "Fibreuses"

LES SYNARTHROSES = ARTICULATIONS FIXES



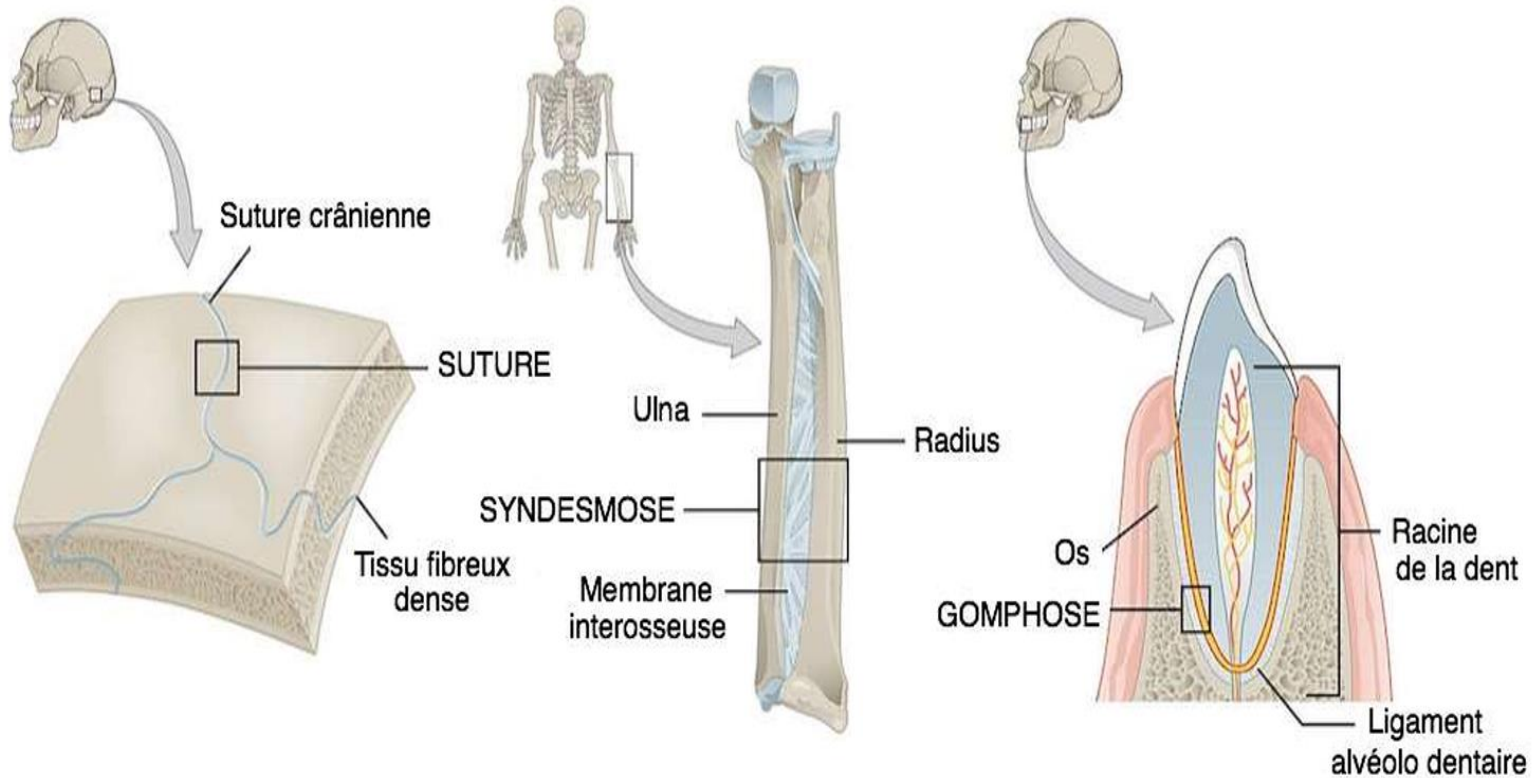

https://1.bp.blogspot.com/-MlD2fXnvzpk/V_T3ZR0CSyl/AAAAAAAAASdM/SSib-G0PuK0Kmr4Qa_yPrebt1QqRgF9bQCLcB/s1600/synarthrose-infirmier.png7

2. LES AMPHIARTHROSES

Ces articulations ont pour caractéristiques d'être très peu mobiles.

La symphyse :

- Assemble deux os par du cartilage et du tissu conjonctif.
- Elle ne s'ossifie pas
 - La symphyse pubienne

La synchondrose :

- Unis par du cartilage immobile
 - Cartilage entre les côtes et le sternum

→ Ces articulations sont appelées "cartilagineuses"

<https://www.visiblebody.com/fr/learn/skeleton/joints-and-ligaments10>



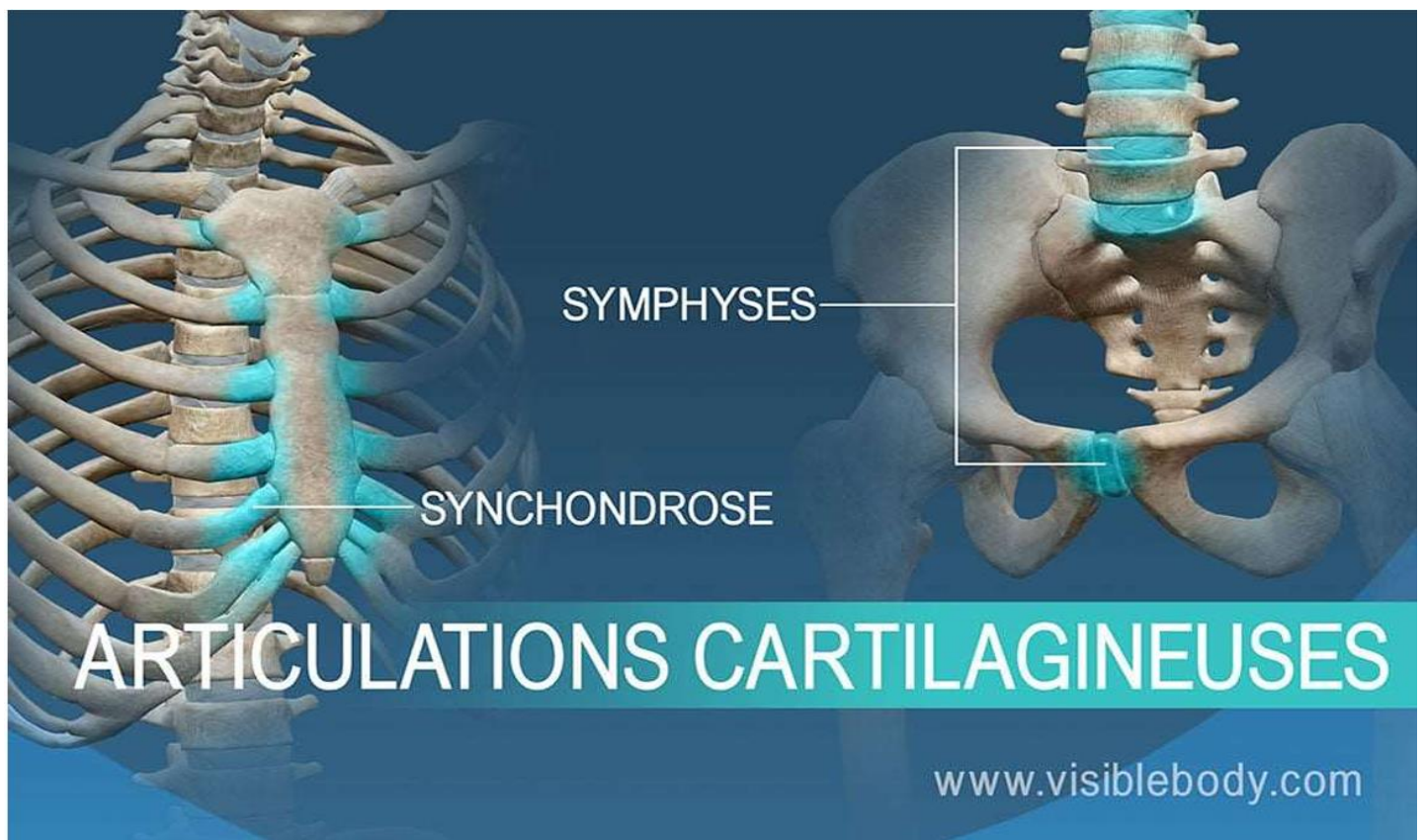

3. LES DIARTHROSES

- **Articulations vraie ou mobile.**
- **Elles présentent plusieurs caractéristiques :**
 - Des surfaces articulaires de **formes variables**
 - **Une capsule articulaire** et des ligaments qui sont le trait d'union entre les os.
 - **Un objet de glissement** responsable de la mobilité de l'articulation : **la synoviale**

Articulation sphéroïde (énarthrose)	Articulation Condylienne (ellipsoïde)	Articulation en selle (toroïde)	Articulation trochléenne (ginglyme)	Articulation Trochoïde (pivot)	Articulation plane (arthrodie)	Articulation à rainure (Schyndilèse)
Contact de 2 surfaces arrondies (convexes et concaves) Articulation de la hanche 	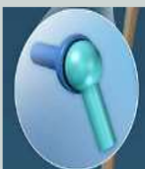 Contact de 2 surfaces ellipsoïdes (convexes et concaves) Articulation radio-carpienne 	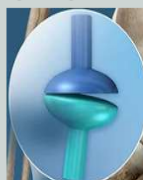 Concave dans un axe et convexe dans un autre. La forme donne l'impression d'être une selle. Articulation pouce 	 Articulation entre une trochlée et une cochlée. Articulation du coude 	 Contact d'un axe et d'une concavité Seule la rotation est possible Articulation Péroné / tibia 	 Surface plane articulaire Peu de mobilité. Articulation acromio-claviculaire 	 Articulation entre une crête et une rainure. 



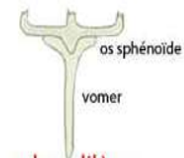

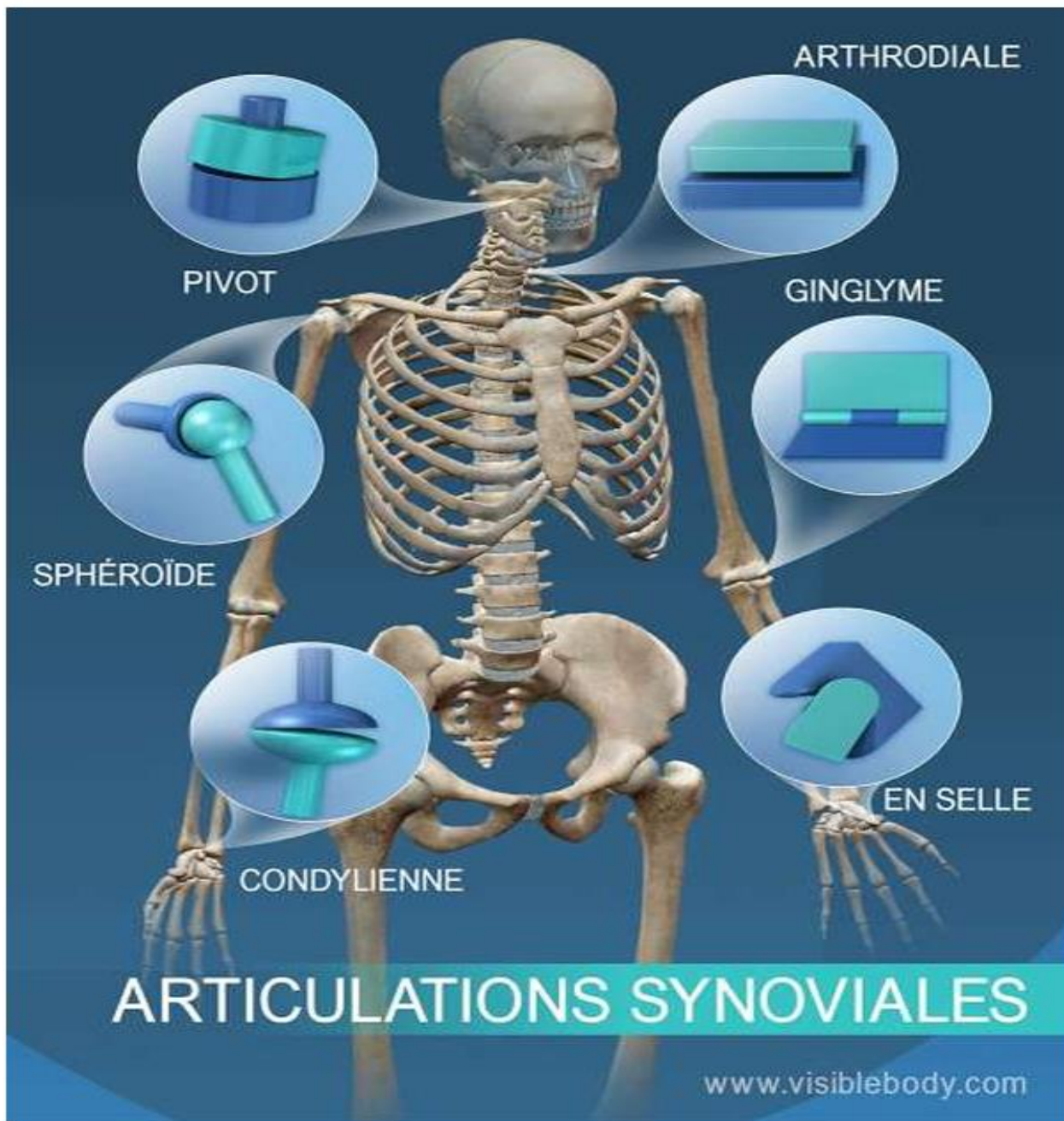

<https://www.visiblebody.com/fr/learn/skeleton/joints-and-ligaments>

<https://www.medecine-des-arts.com/fr/article/arthrologie-anatomieartistique-lecon-53/articulations-fibreuses.php>

4. LES MENISQUES ET LES BOURRELETS

❖ Les ménisques et les bourrelets

➤ **Les ménisques** et les bourrelets (labrum) sont des éléments **fibrocartilagineux**.

Ils permettent de **faire le lien entre deux surfaces articulaires** qui ne sont pas complémentaires.

➤ **Les bourrelets** améliorent le **contact entre les surfaces articulaires** mais augmentent également la **surface de contact**.

➤ **Les ménisques** ont la **même fonction** mais ils **n'adhèrent pas sur une articulation**

⇒ (ex : le ménisque du genou)

❖ Le bourrelet



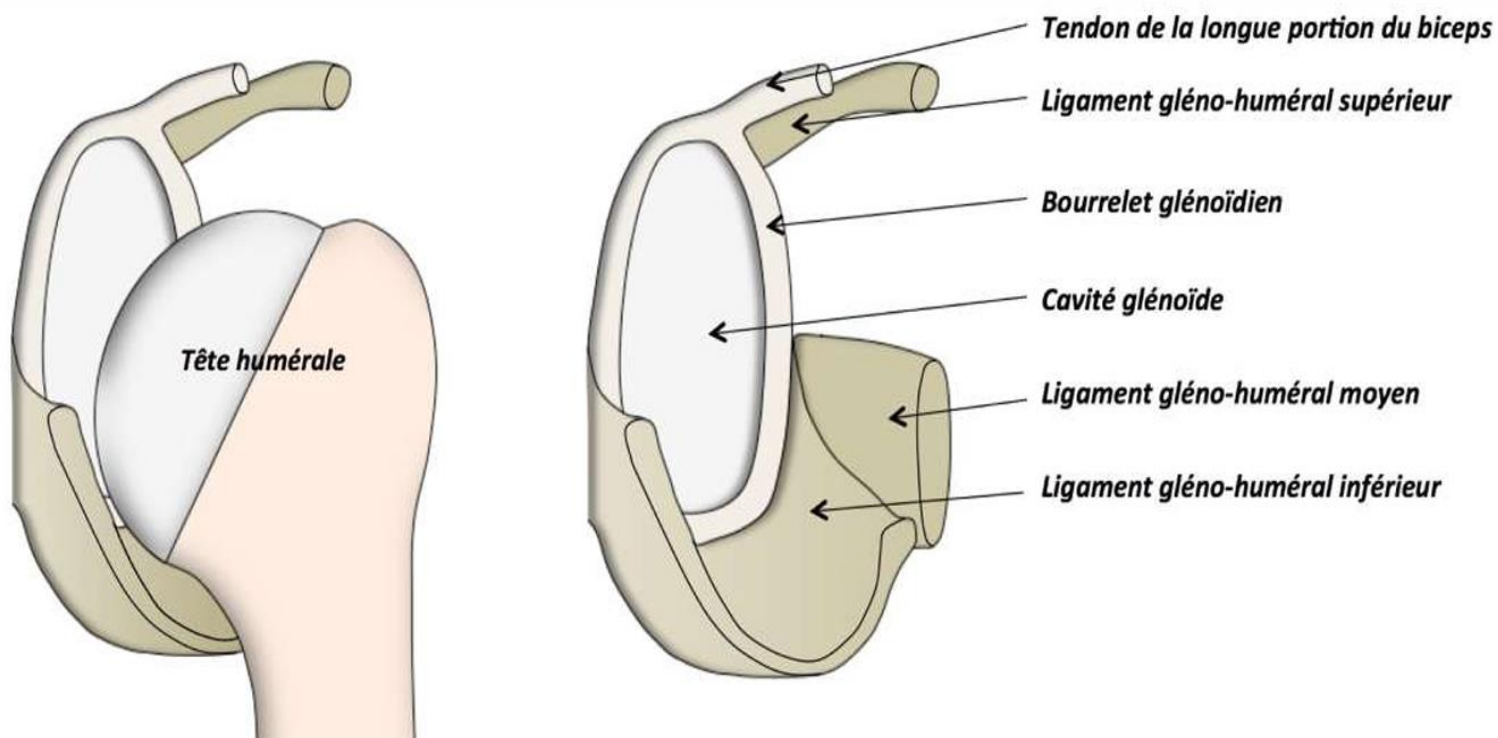

❖ Le ménisque



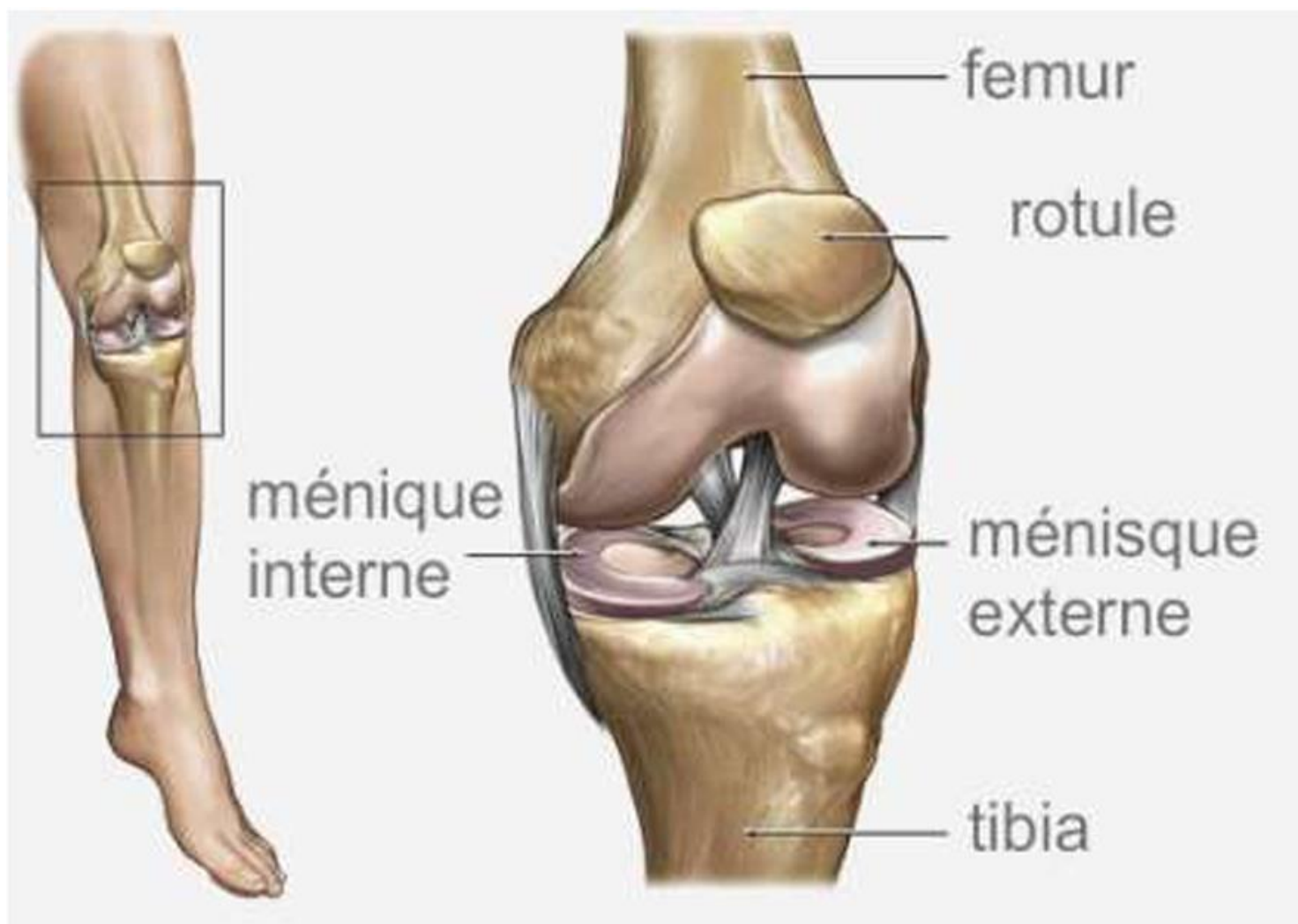

5. LA CAPSULE ARTICULAIRE

- **Fixée à la surface articulaire**, elle a une forme de **manchon**.
- Elle est constituée d'une **couche externe fibreuse** et d'une **couche interne appelée synoviale**.
- Elle est **plus ou moins rigide** selon l'articulation qu'elle entoure

articulation



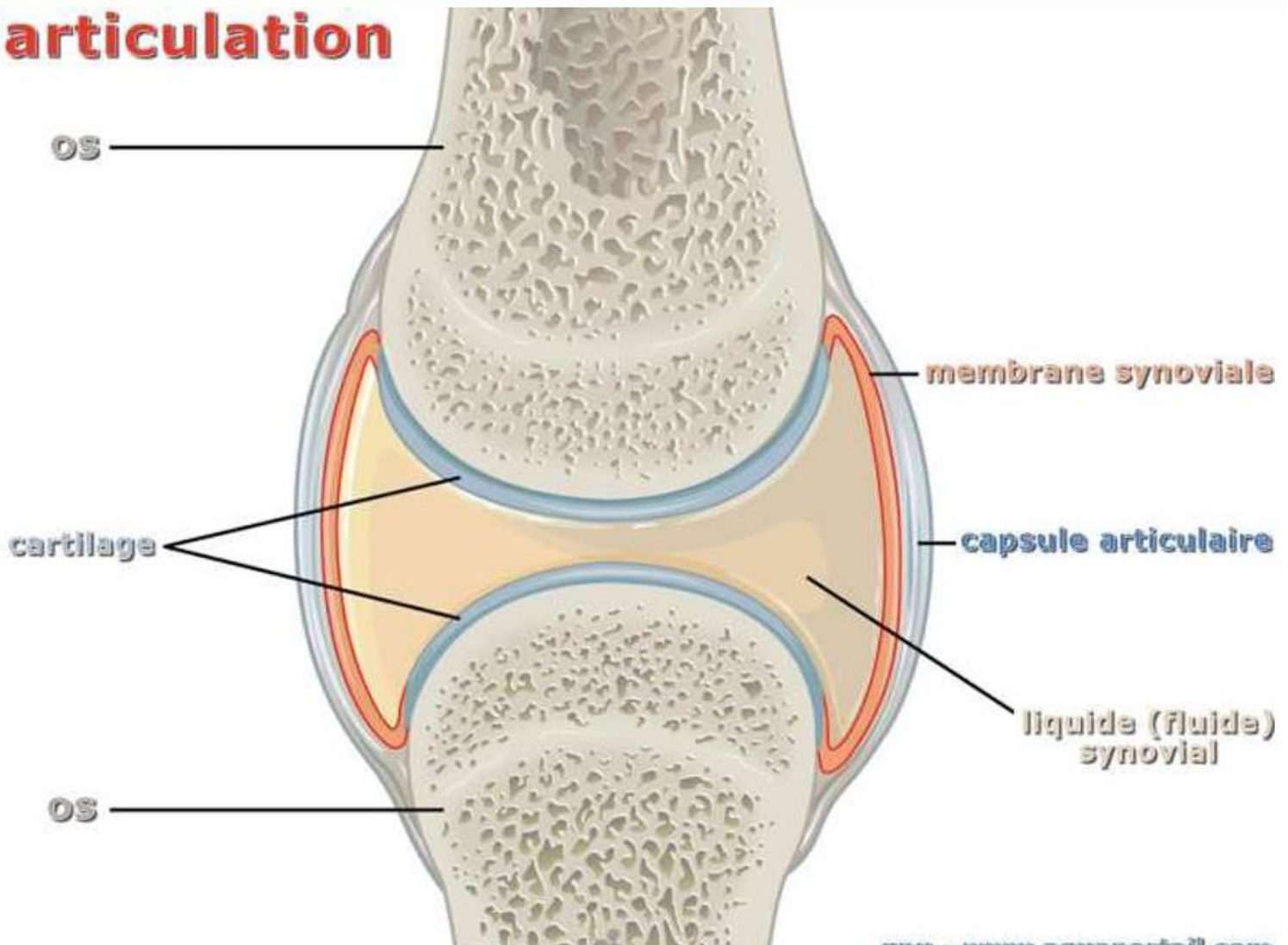

<https://www.aquaportail.com/definition-11069-articulation.html>

6. LES ARTICULATIONS

Notre organisme comprend plus de **250 articulations** qui lui permettent de se **mettre en mouvement**.

Nous allons détailler ici les principales articulations **des membres supérieurs et des membre inferieurs**.

Le mouvement est possible **grâce à l'action musculaire** qui permet de **mouvoir les différents os entre eux**.

7. ARTICULATIONS DU MEMBRE SUPERIEUR

❖ L'épaule :

Composée de 3 os :

- Clavicule
- Omoplate (scapula)
- Humérus

2 articulations se distinguent :

- **L'acromio-claviculaire**: omoplate(acromion)et clavicule
- **La glémo-humérale** : omoplate (glène) et humérus

⇒ Ces articulations sont reliées par la coiffe des rotateurs



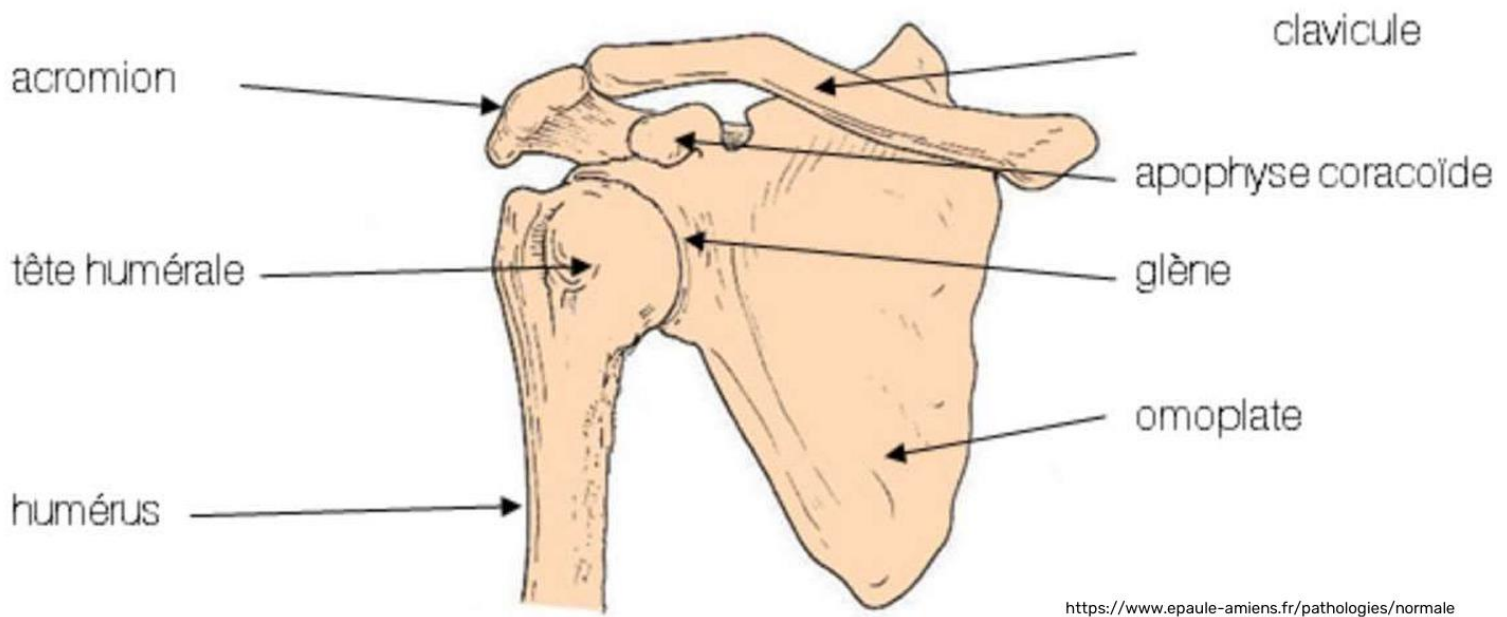

❖ Le coude

Composée de 3 os :

- L'humérus
- Le radius
- Le cubitus (ulna)

Composée de 3 articulations :

- **Huméro-ulnaire** : humérus et cubitus
- **Humero-radial** : humérus et radius
- **Radio-ulnaire** : radius cubitus



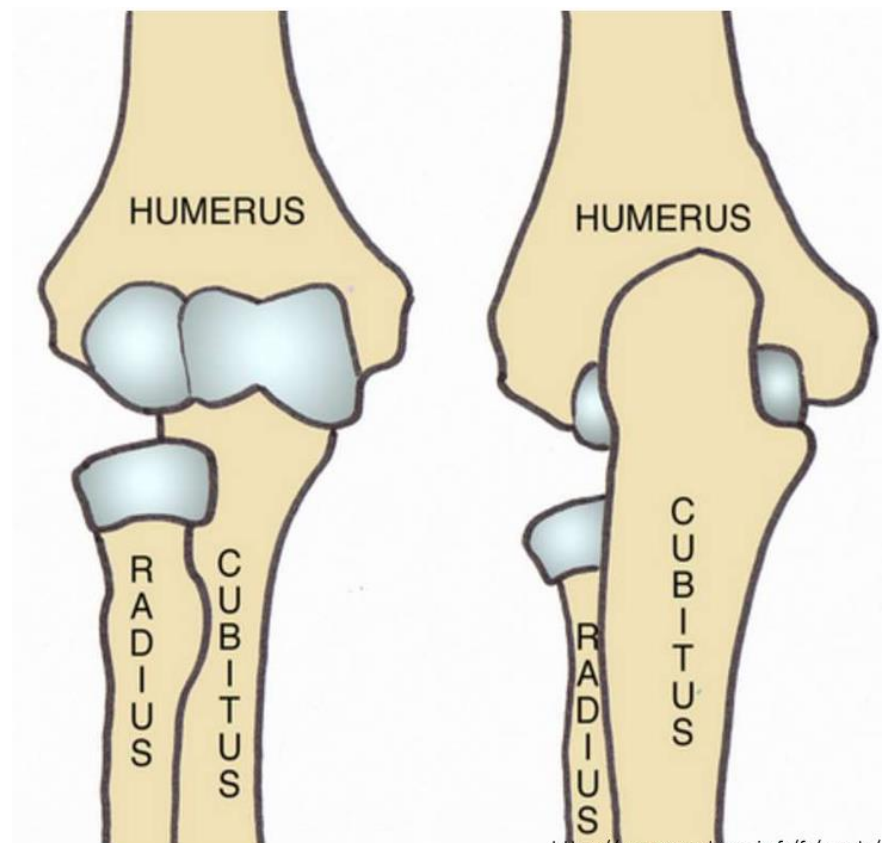

❖ Le poignet

Composé de plusieurs os :

- Le radius
- Le cubitus (ulna)
- Et la première et deuxième rangée des os du carpe

Composé de 3 articulations :

- **Radio-carpienne** : radius et carpe
- **Médio-carpienne** : entre les deux rangées des carpes
- **Carpo-métacarpienne** : entre les carpes et les 5 métacarpes

⇒ **Entre le cubitus et les carpes il y a une séparation ligamentaire qui n'est pas une articulation.**



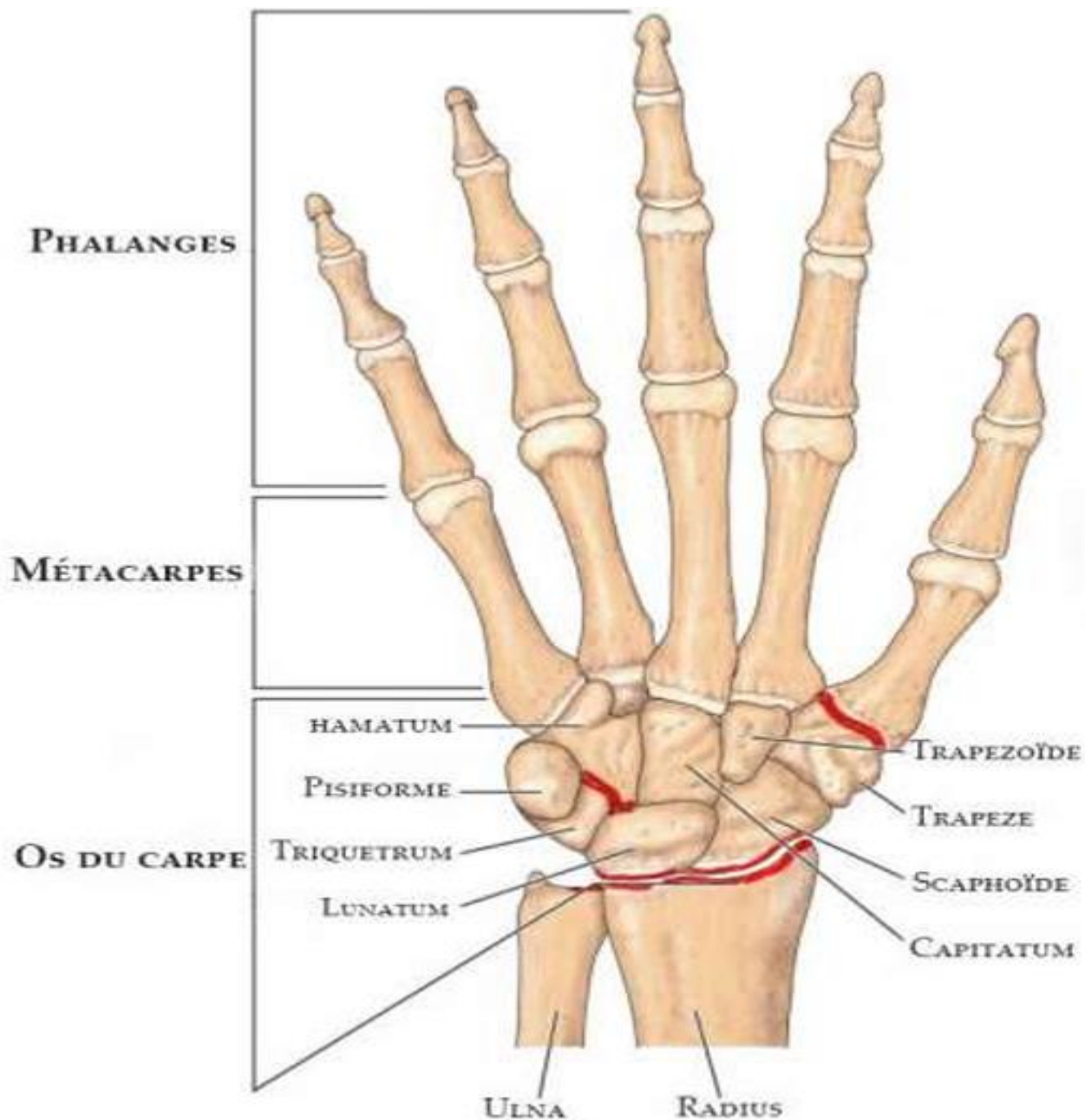

<https://www.reflexosteo.com/blog-sante-bien-etre/arthrose-du-poignet-traitement-et-soulager-la-douleur-585>

8. ARTICULATIONS DU MEMBRE INFÉRIEUR

❖ La hanche : (coxo-fémorale)

Composée de 2 os :

- Le fémur
- L'iliaque

⇒ La hanche est composée seulement de l'articulation coxo-fémorale.



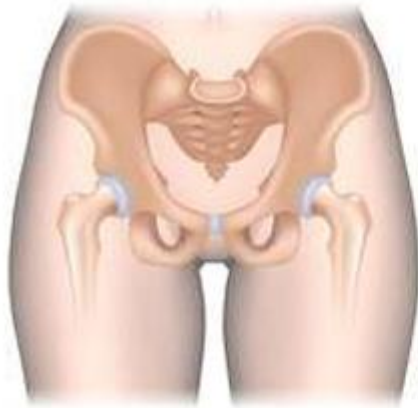

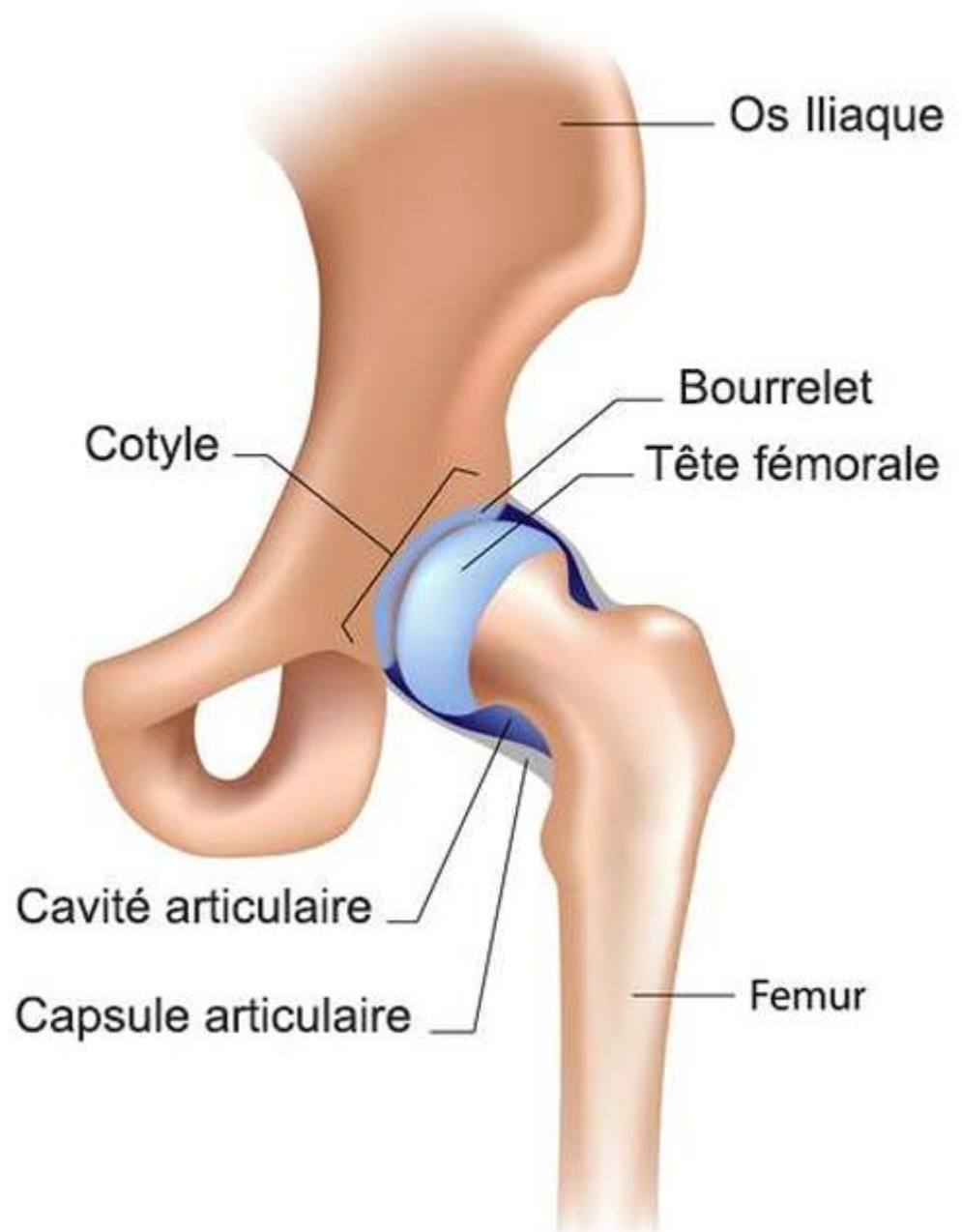

<https://www.dr-hossenbaccus.fr/chirurgie/chirurgie-de-la-hanche/arthrose-de-la-hanche/>

❖ Le genou :

Composé de 3 os

- Le fémur
- Le tibia
- La rotule

Composé de 3 articulations

- **Fémoro-patellaire**
- Et une **double articulation fémoro-tibiale**

ANATOMIE DU GENOU



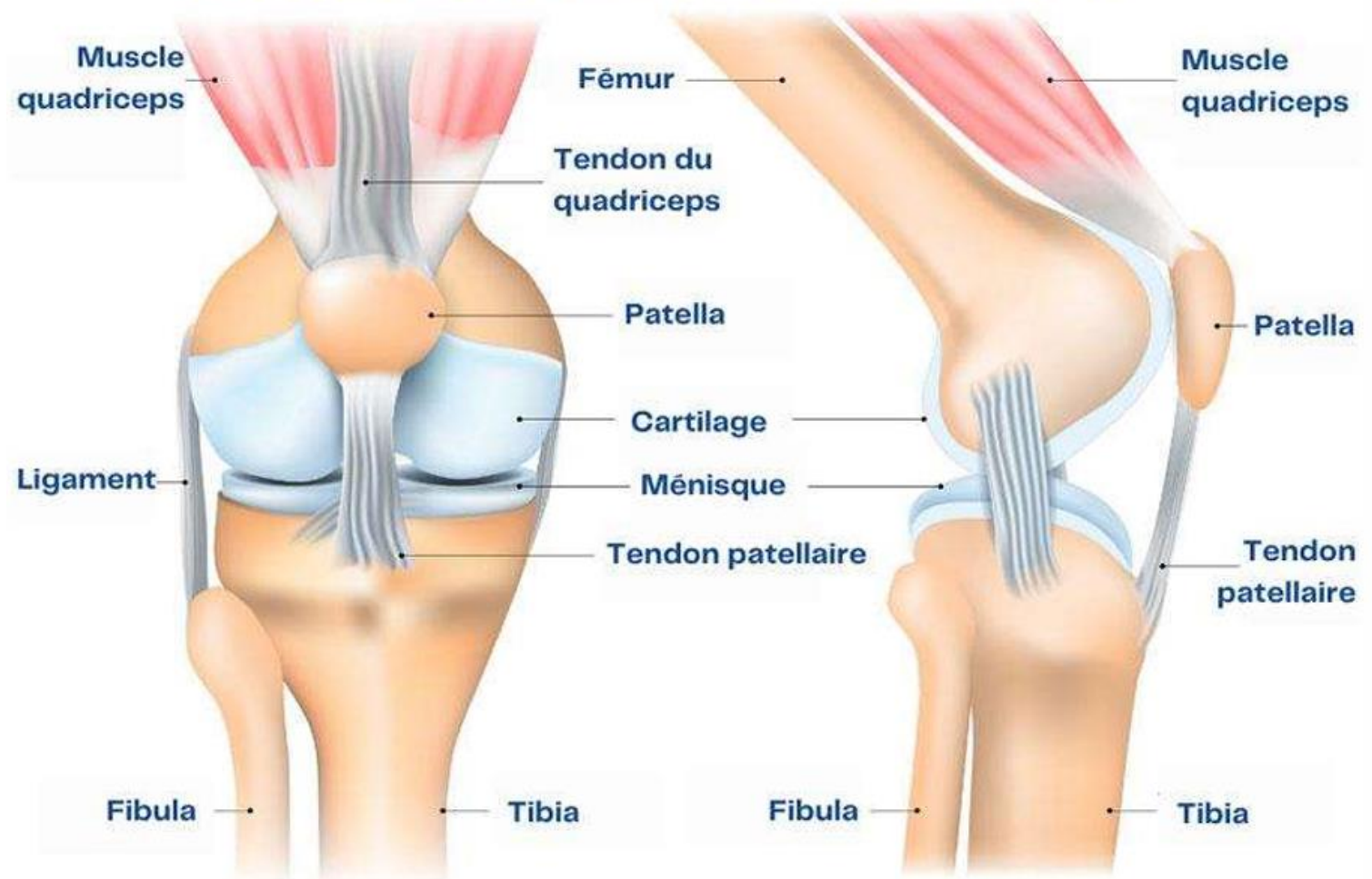

MONCHIR   .CA

<https://laviechiropratique.com/douleur-au-genou-quest-ce-que-le-syndrome-femoro-patellaire-et-comment-le-soigner/39>

❖ La cheville

Composée de 3 os :

- Le tibia
- Le péroné (fibula)
- L'astragale (talus)

⇒ **L'astragale sera alors en relation avec les articulations du pieds**

Articulation de la cheville



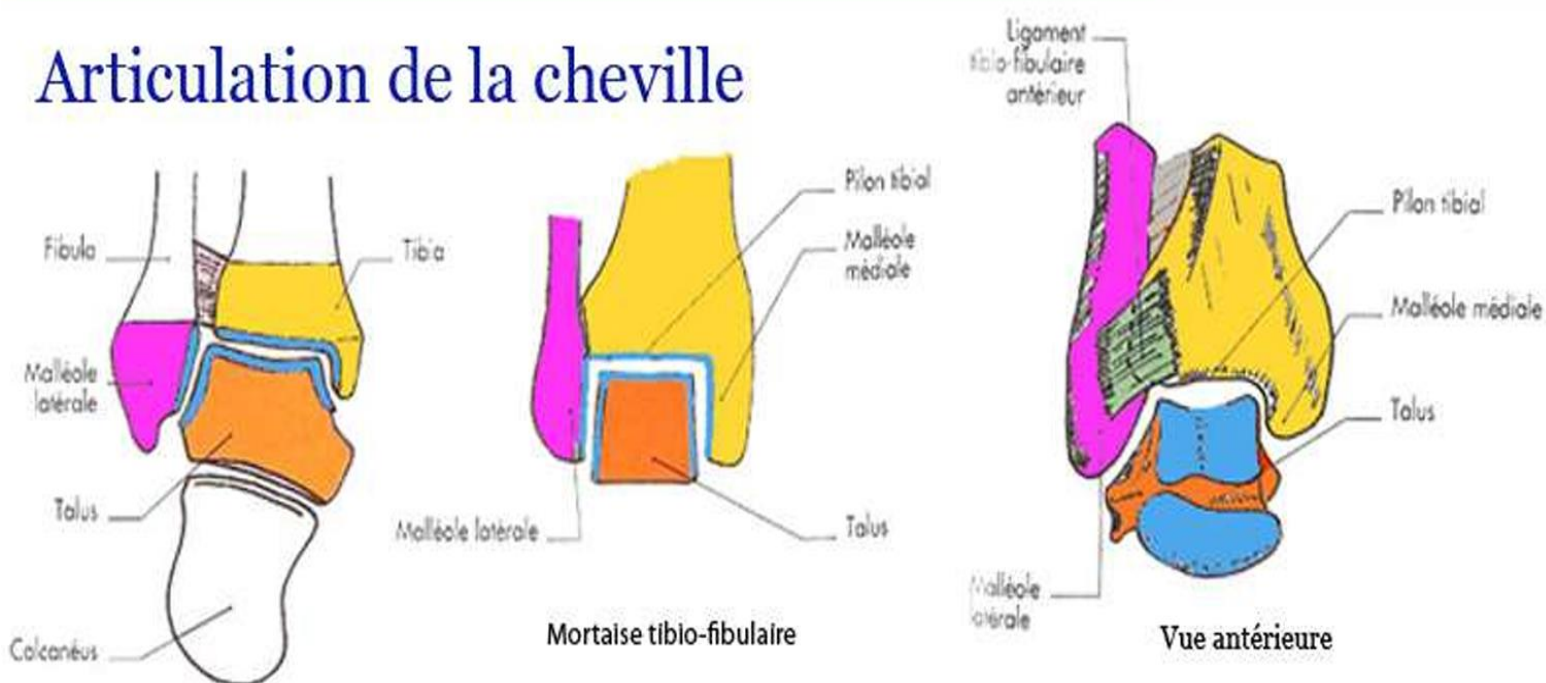

III. LES MOUVEMENTS

1. LES MOUVEMENTS SIMPLES

La flexion

- **Ferme** l'articulation

L'extension

- **Ouvre** l'articulation

L'abduction

- **Ecarte** du plan médian

L'adduction

- **Rapproche** du plan médian

La rotation interne

- **Rotation vers l'extérieur** du plan médian La rotation externe
- **Rotation vers l'intérieur** du plan médian

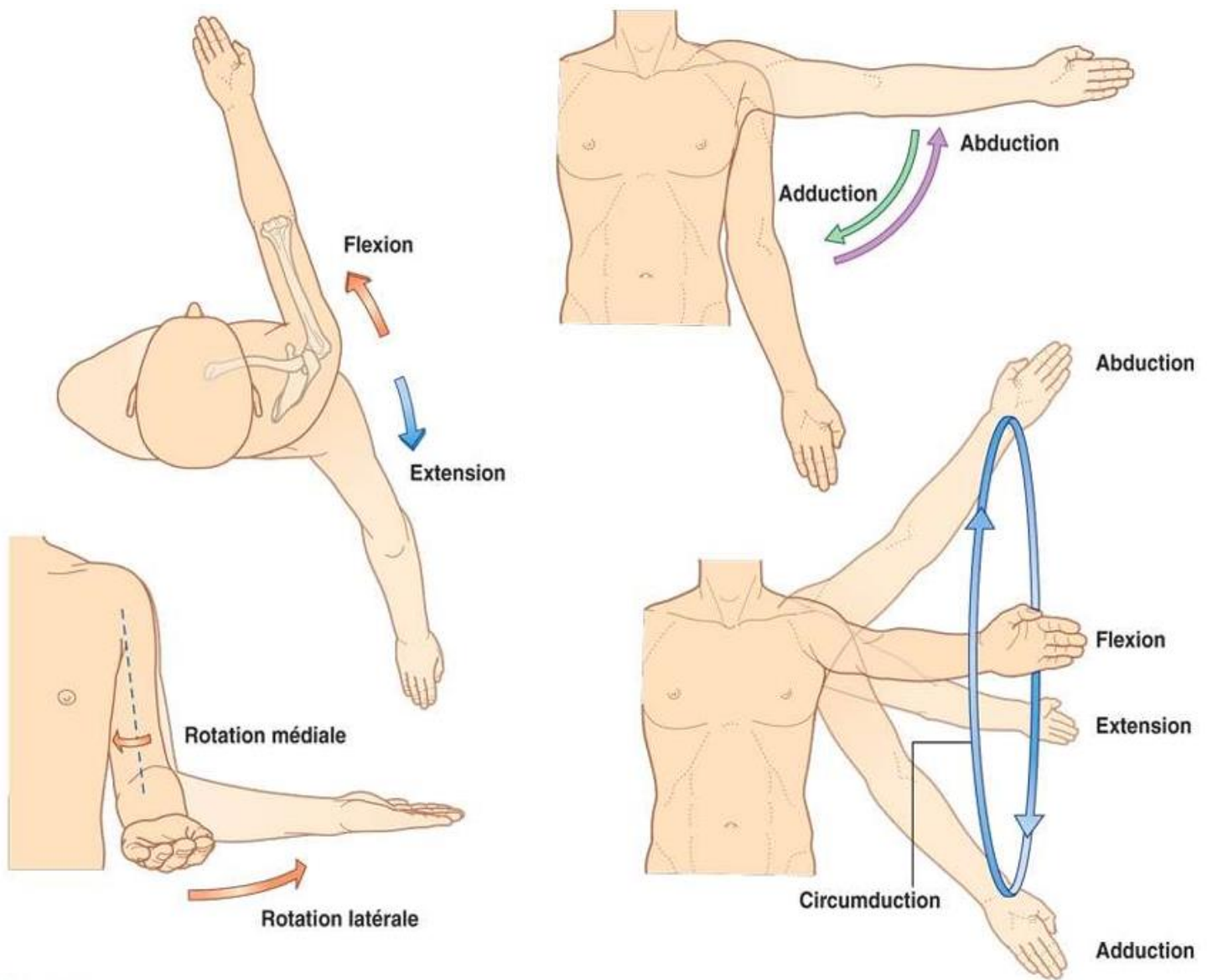

Fig. 5.5.
Mouvements du membre thoracique.

2. LES MOUVEMENTS COMPLEXES

Pronation

- **Rotation interne de l'avant-bras** qui amène la paume de la main face au sol sans mouvement de coude ni de main

Supination

- **Rotation externe de l'avant-bras** qui amène la paume de main vers le ciel

L'inversion

- **Mouvement de la cheville** qui ramène le pied vers **l'intérieur et le haut**

L'éversion

- **Mouvement de la cheville** qui ramène le pied vers **l'extérieur et le haut**

La circumduction

- **L'extrémité distale** effectue un **cercle** autour de l'articulation



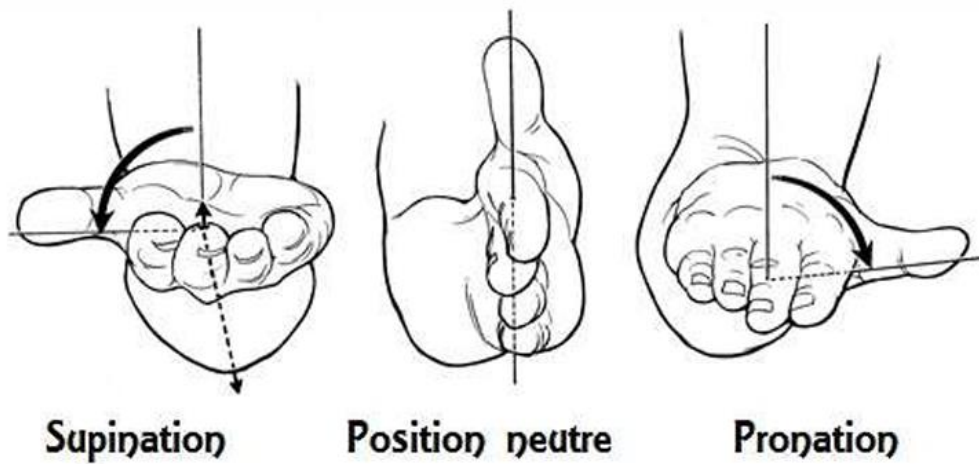

<https://jeretiens.net/supination-et-pronation/>



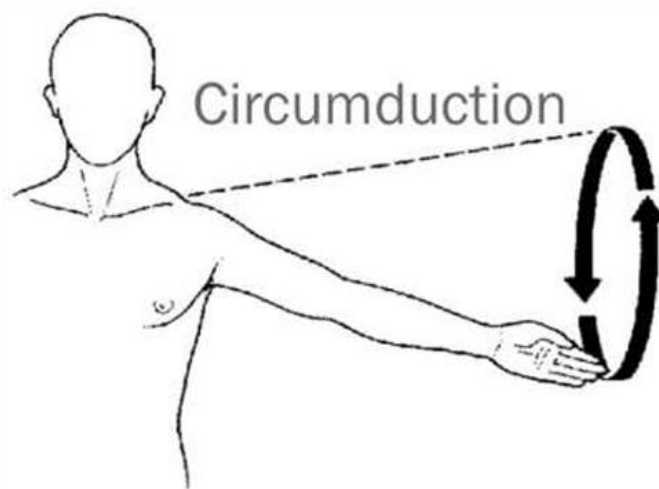

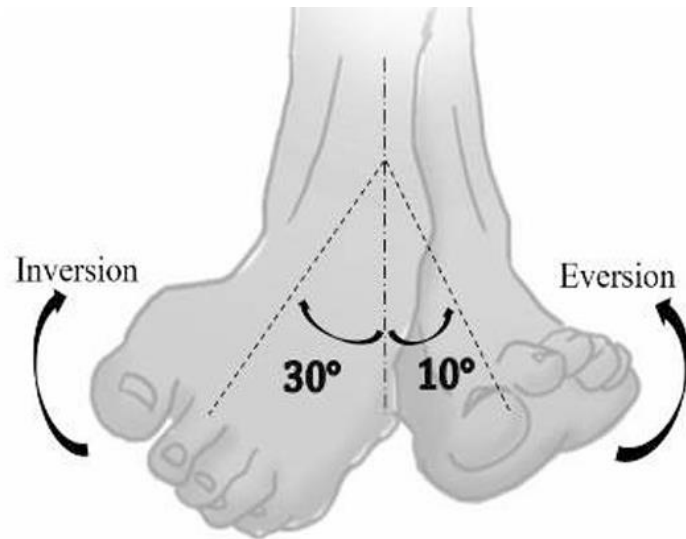

<https://jeretiens.net/supination-et-pronation/>

https://www.researchgate.net/figure/FOOT-IN-INVERSION-EVERSION-STATE-ABLE-TOPRODUCE-30-AND-10-FROM-THE-VERTICAL-AXIS_fig2_333386285

<https://taoufikeps.wordpress.com/2018/09/12/biomecanique-mouvements-articulaires/>

3. LES MOUVEMENTS PAR ARTICULATIONS

Les mouvements par articulations membre supérieur

❖ L'épaule

- Flexion extension
- Abduction adduction
- Rotation interne et externe
- Circumduction (ensemble de tous les autres mouvements)

❖ Le coude

- Flexion extension
- Pronation supination

❖ Poignet

- Flexion extension
- Pronation supination

❖ La hanche

- Flexion extension
- Abduction adduction
- Rotation interne et externe
- Circumduction

❖ Le genou

- Flexion extension
- Rotation interne et externe

❖ La cheville

- Flexion extension
- Abduction adduction
- Eversion inversion

IV. LES PLANS

En anatomie pour se repérer dans différentes structures il existe **un système de référence fait de plans et d'axes** défini en fonction d'une position standard.

La position standard du corps humain est :

- Debout
- Membres inférieurs joints
- Pieds à plat
- Regard face à lui à l'horizontale
- Bras le long du corps
- Main ouverte vers l'avant



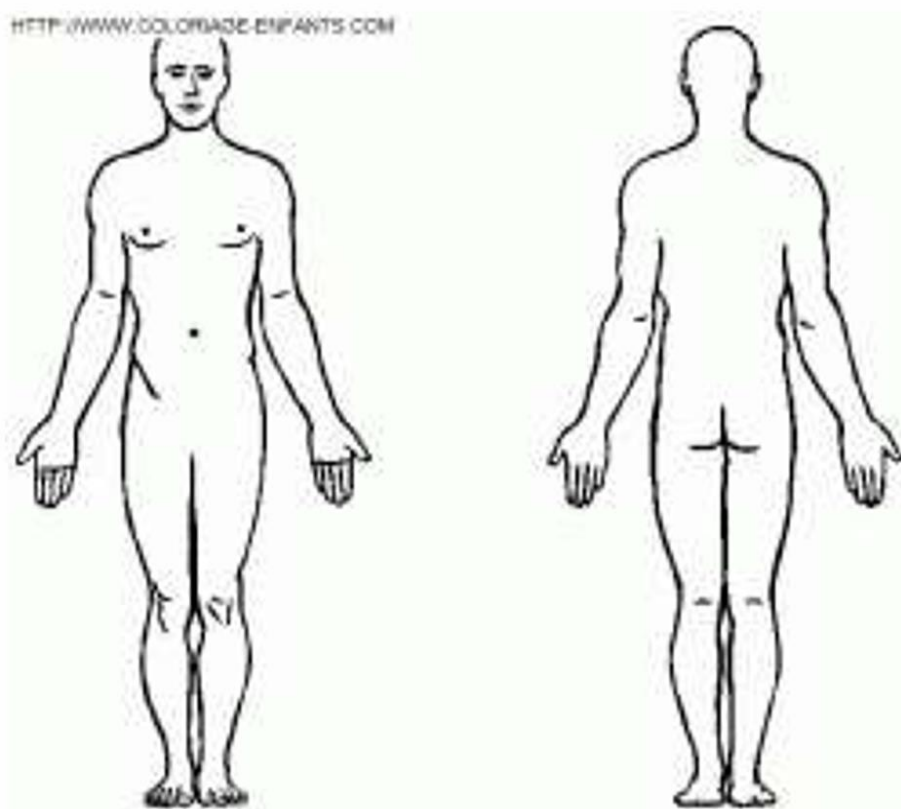

Il existe 3 plans :

⇒ **Le plan sagittal (ou médian)**

Plan vertical d'avant en arrière

"Fleche qui transperce l'organisme"

⇒ **Le plan transverse**

Plan horizontal qui sépare le corps en deux parties.

⇒ **Le plan frontal**

Plan qui sépare le corps verticalement mais d'avant en arrière (partie antérieure ventrale / partie postérieure dorsale)

PLANS ET COUPES ANATOMIQUES



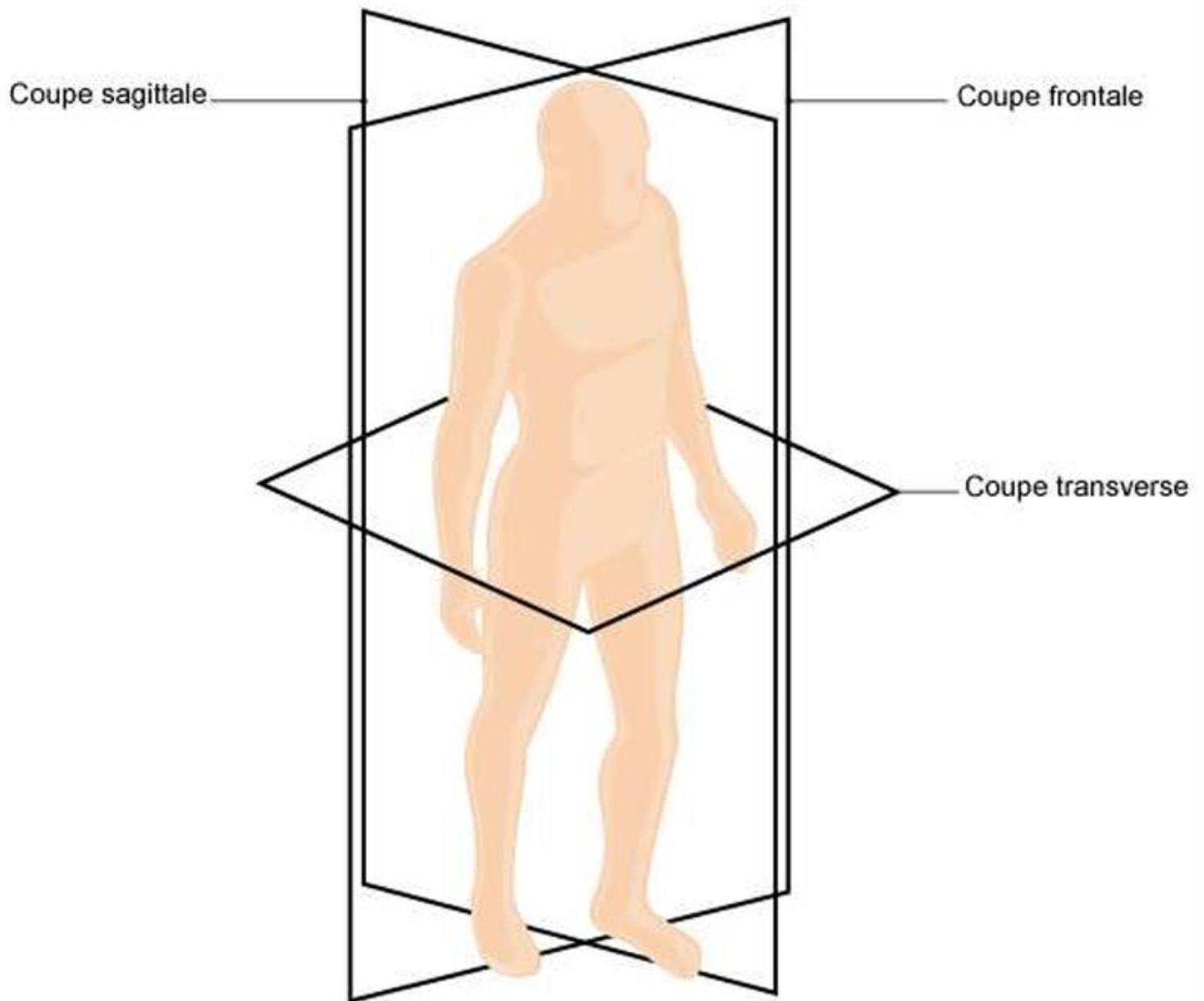

© EspaceSoignant.com

<https://www.espacesoignant.com/soignant/anatomie-physiologie/systeme-de-reference-anatomique>

➤ Pour donner un sens il existe des axes de références :

- **Crânial (céphalique / supérieur)** : vers le crane
- **Caudal (inférieur)** : vers les pieds
- **Médial** : vers le centre du corps
- **Latéral** : s'éloigne du plan médian
- **Ventral (antérieur)** : dans la direction du regard vers l'avant
- **Dorsal (postérieur)** : dans la direction du regard vers l'arrière
- **Palmaire** : face avant de la main
- **Plantaire** : face inferieur du pied
- **Proximal** : proche de la racine du membre Distal : proche de l'extrémité du membre

